

Exemple de cas examen appliqué - Chirurgie vasculaire

Cas 1

Une femme de 65 ans vous est adressée pour un ulcère localisé au niveau de la malléole interne. L'ulcère est réfractaire au traitement local depuis 4 mois.

La patiente est atteinte de maladie coronarienne, de diabète de type 2, et elle a eu un accident vasculaire cérébral il y a 4 ans (2009).

Elle n'a pas d'antécédents de thrombose veineuse profonde.

Elle fume un demi-paquet de cigarettes par jour.



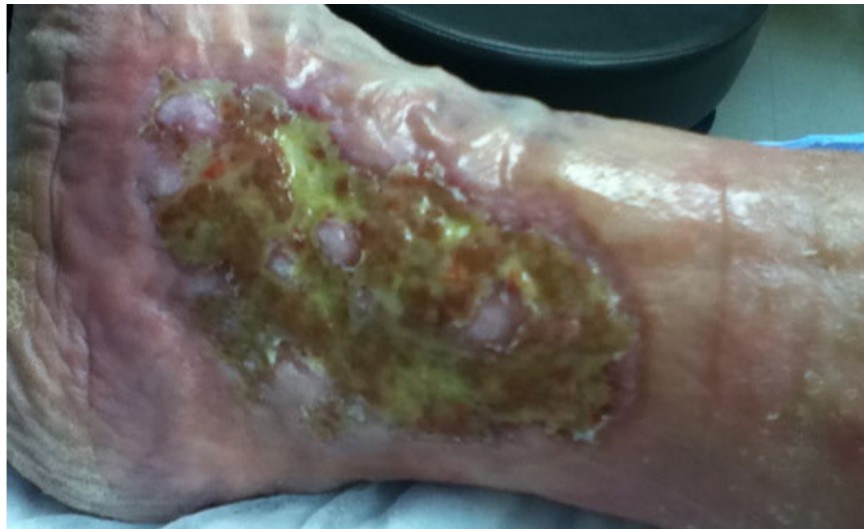

Examen physique :

- Pouls fémoraux palpables
- Pas de pouls distaux palpables

Laboratoire vasculaire :

Indice cheville-bras (ICB/ABI) de 0,55

Question 1

Quelle est votre approche?

RÉPONSE MODÈLE

- Arrêt du tabagisme
- Compressothérapie
- Angiographie

- Échographie pour évaluer les veines superficielles et profondes incompetentes ainsi que les perforantes
- Traitement des veines incompetentes par saphénectomie supragéniculée
- Revascularisation avant la chirurgie veineuse



Utilisation de la veine grande saphène comme conduit si la situation s'y prête, l'artère et la veine étant traitées simultanément.